# Ανατομία Σπονδυλικής Στήλης

Περικλής Παπαβασιλείου, PhD  
Τεχνολόγος-Ακτινολόγος

# Σπονδυλική στήλη



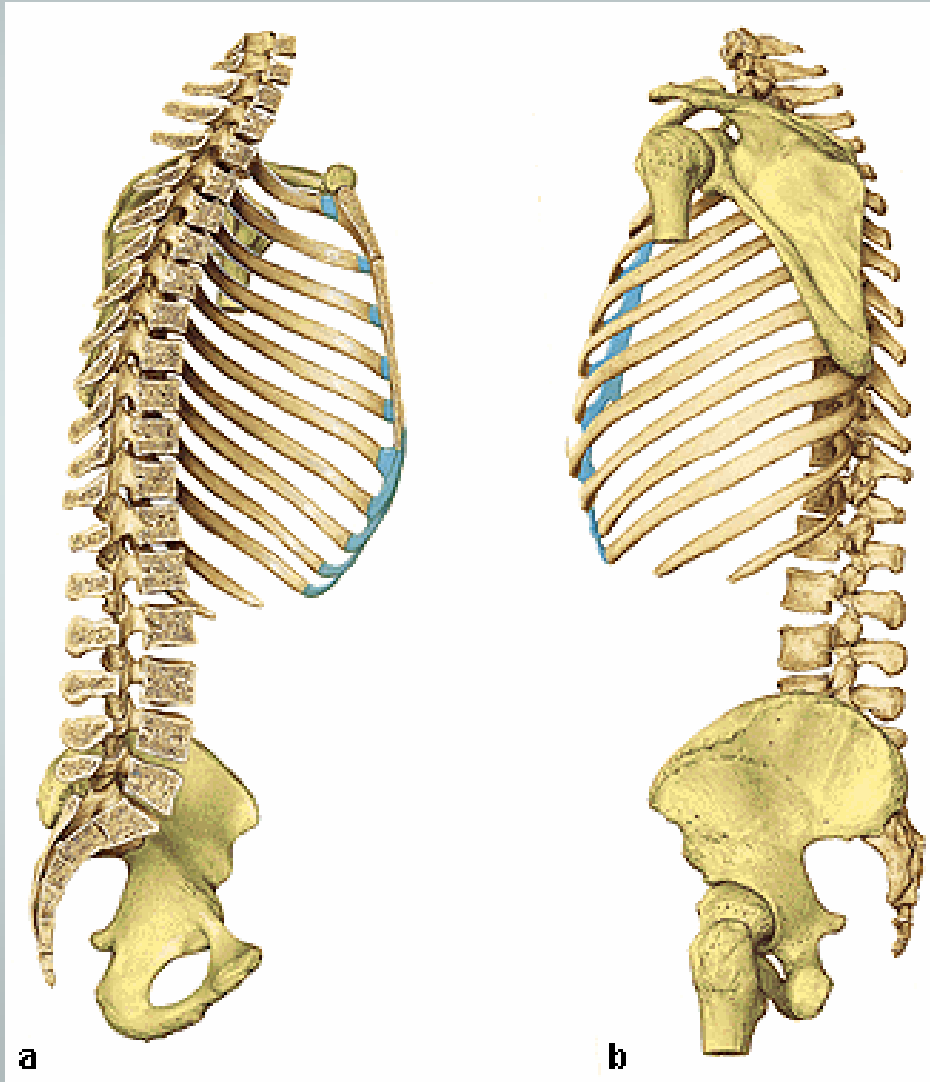

# Σπονδυλική στήλη



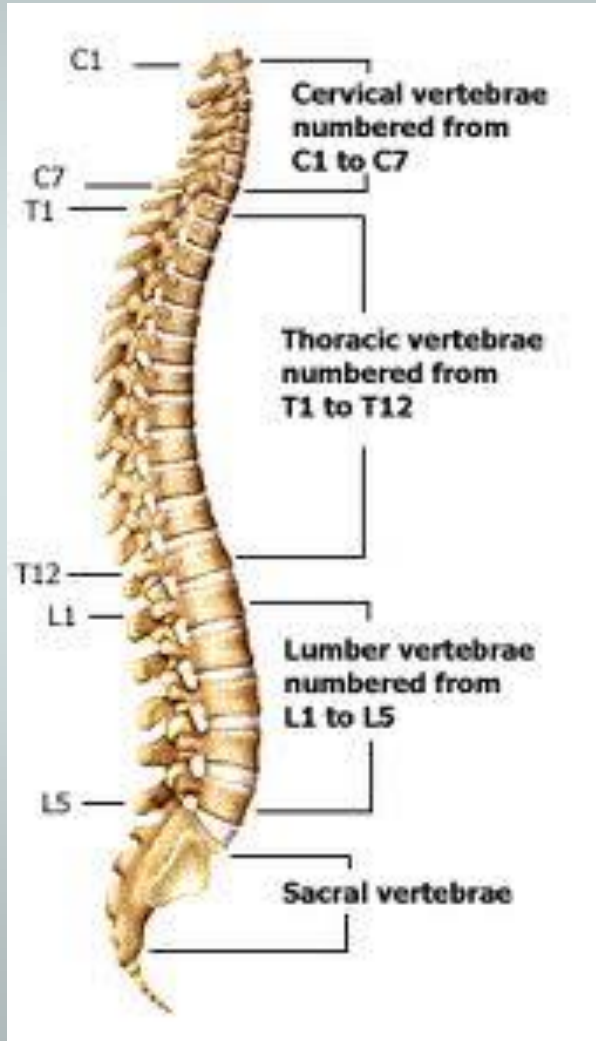

# Σπονδυλική στήλη



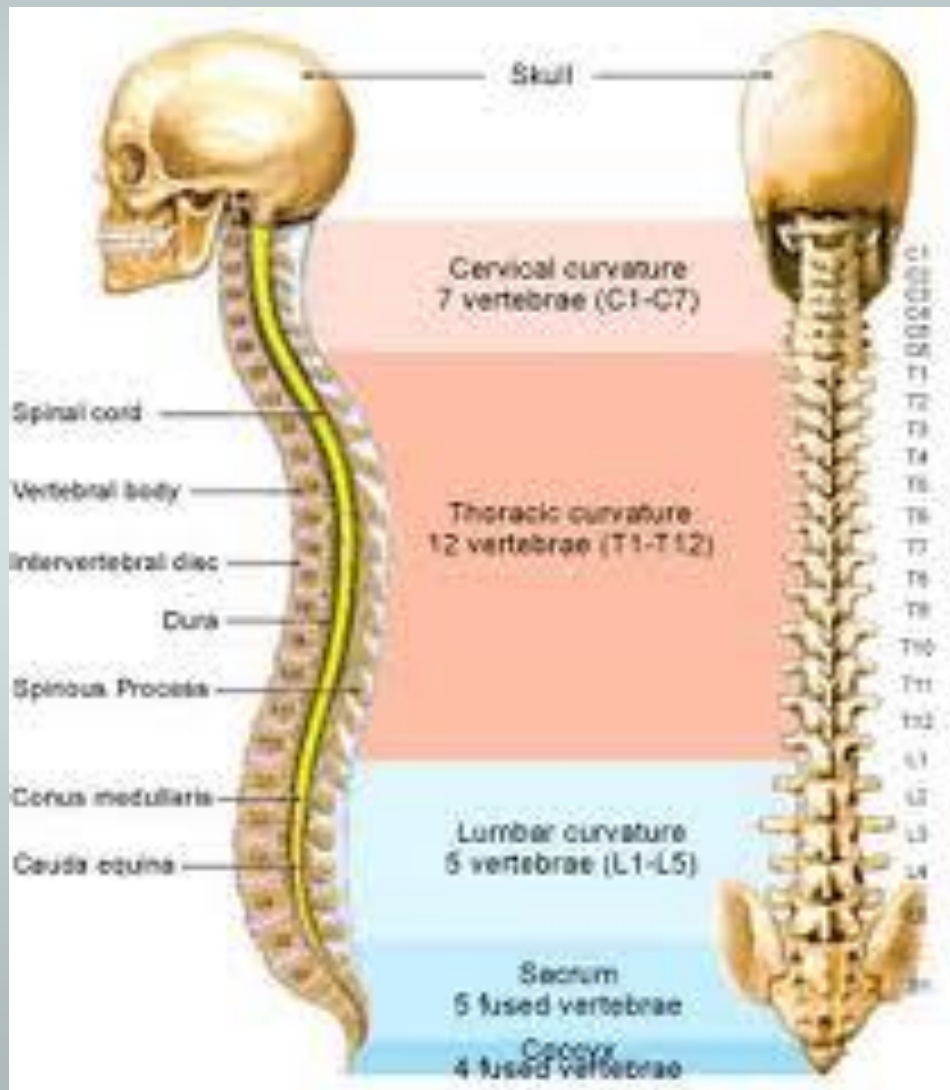

## Spine Anatomy



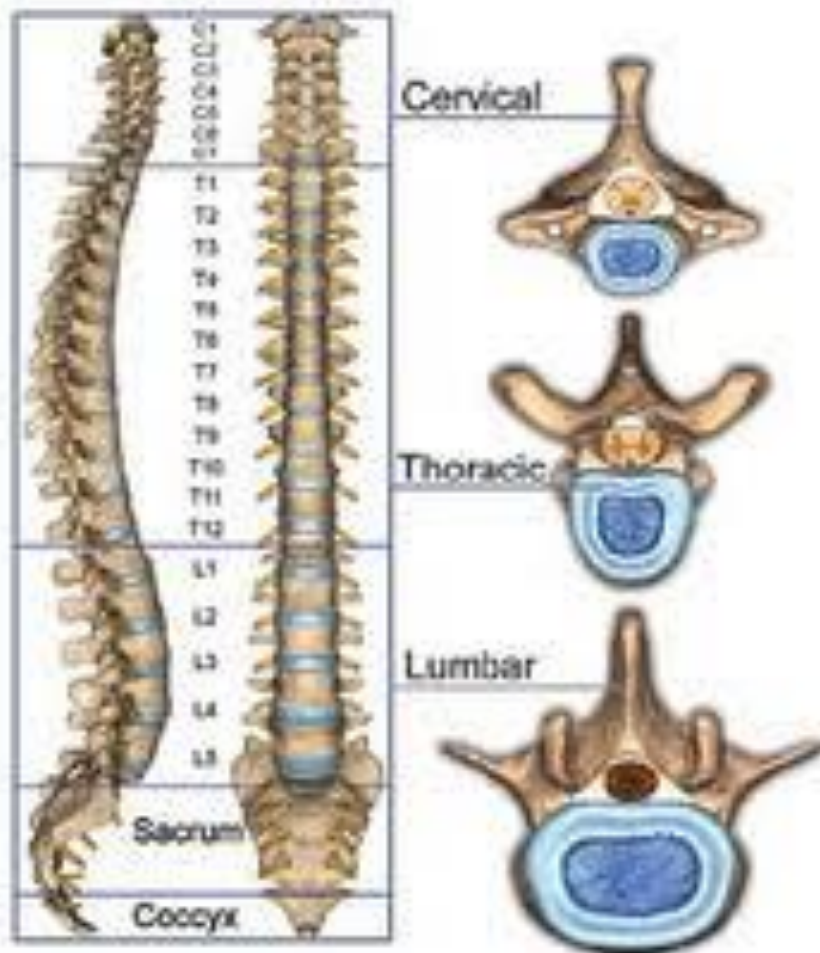

# Αυχενική μοίρα, άτλαντας



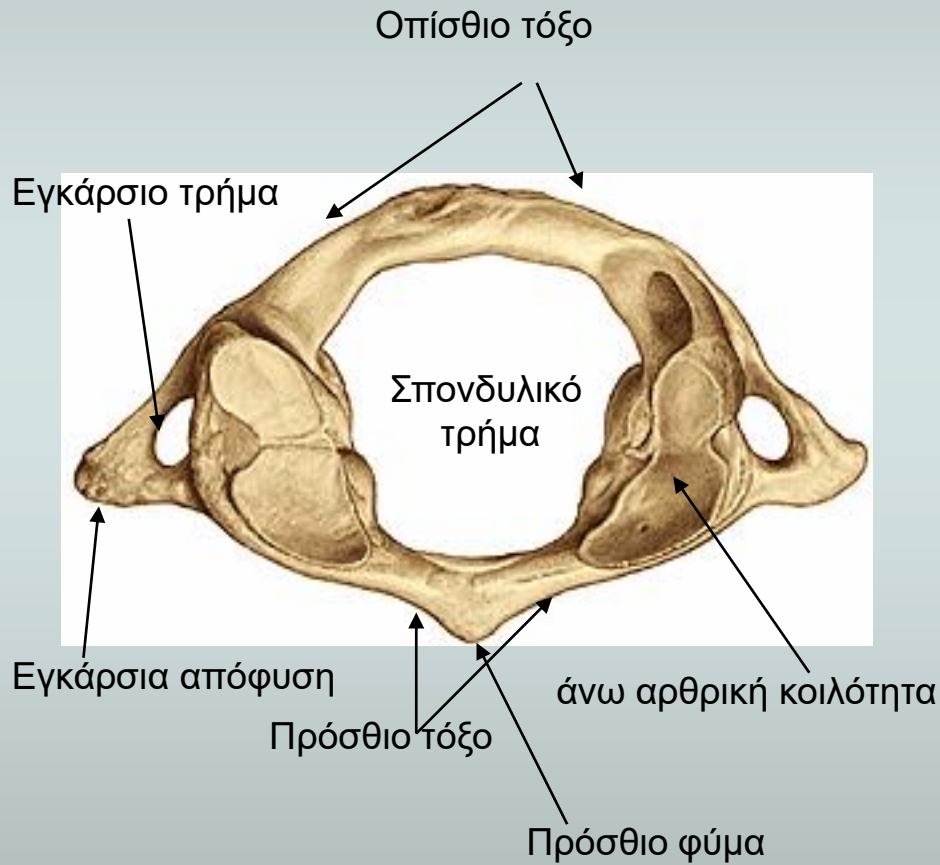

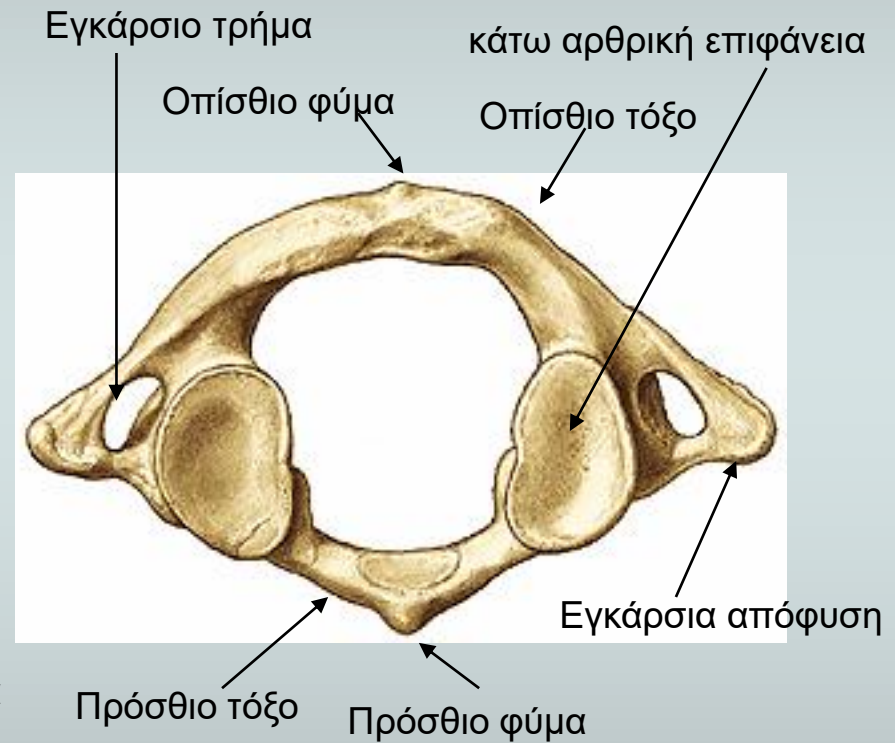

# Αυχενική μοίρα, άξονας

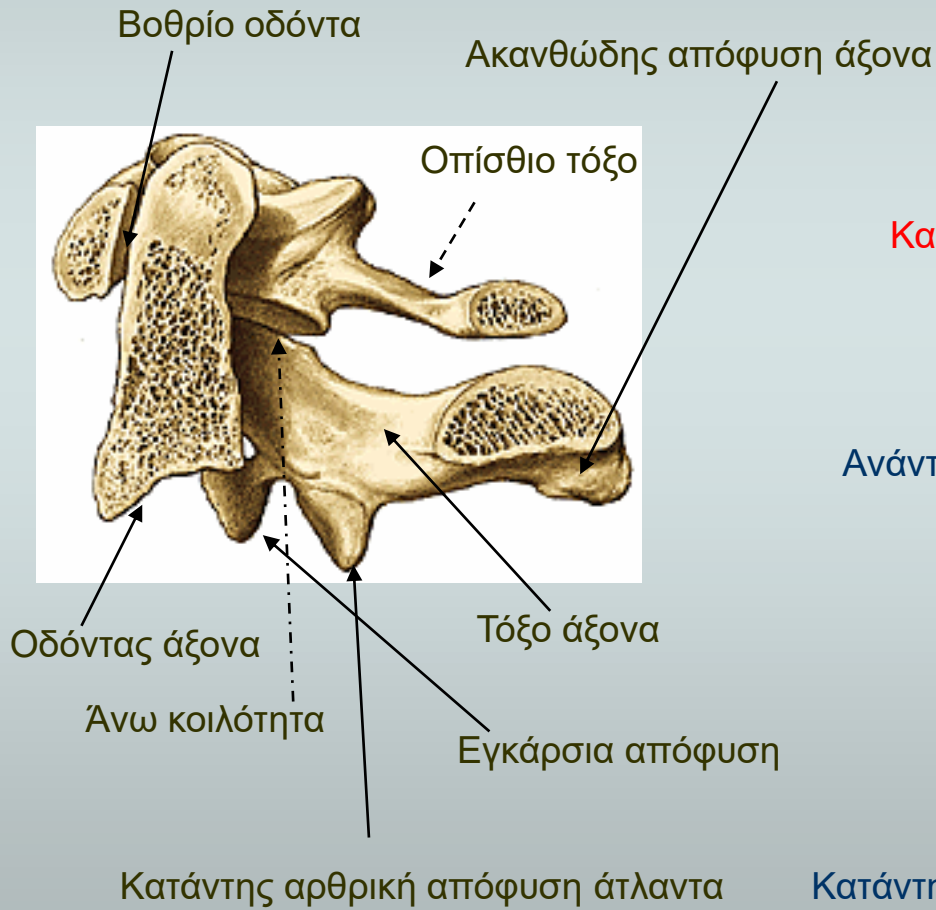

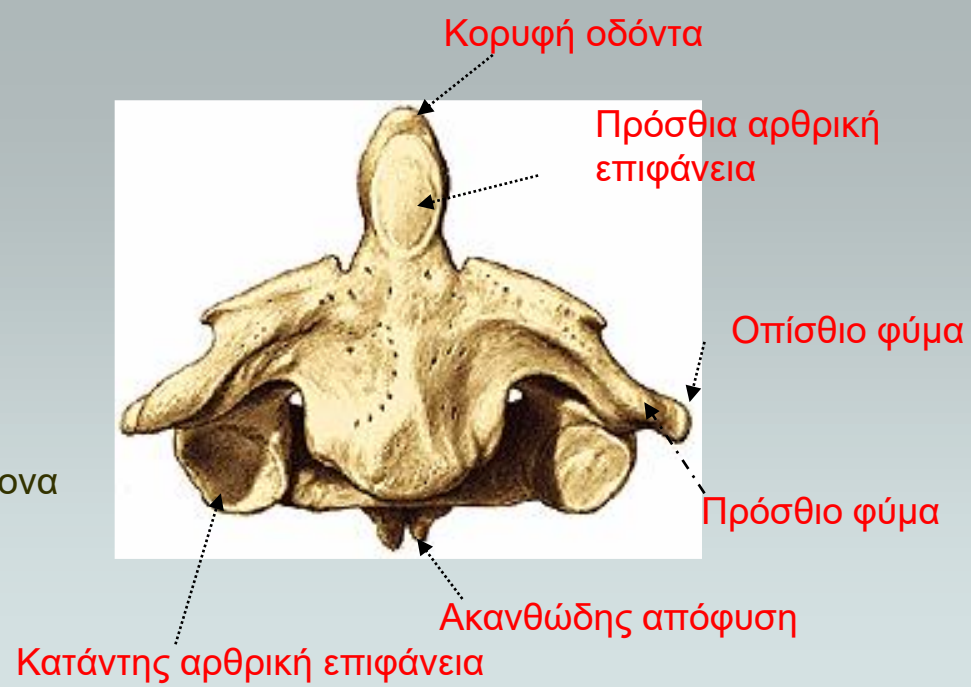

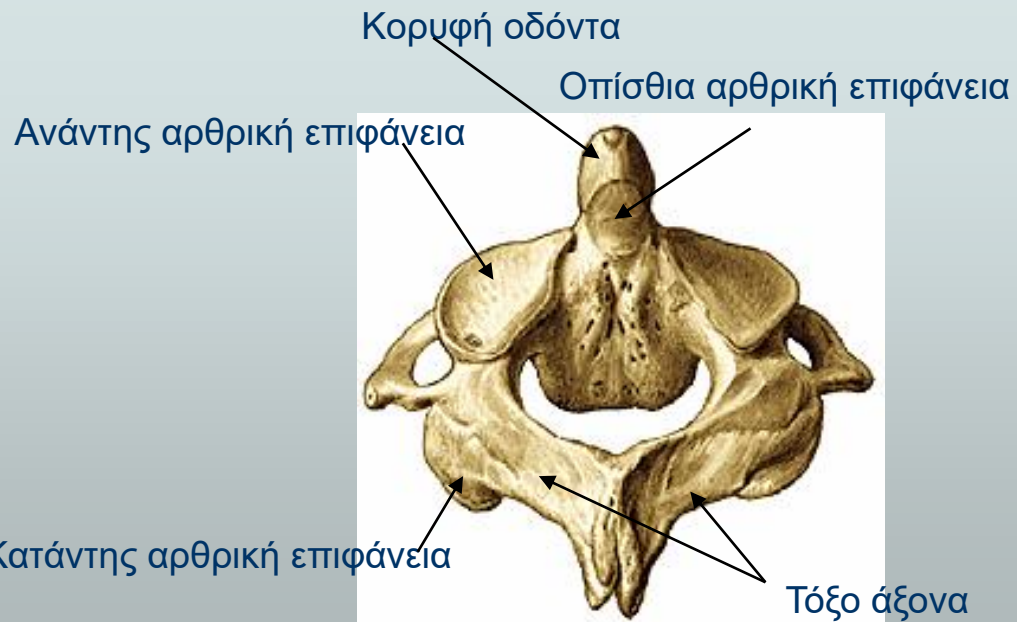

# Αυχενική μοίρα

Ακανθώδης απόφυση

Σπονδυλικό τόξο

Ανάντης αρθρική απόφυση



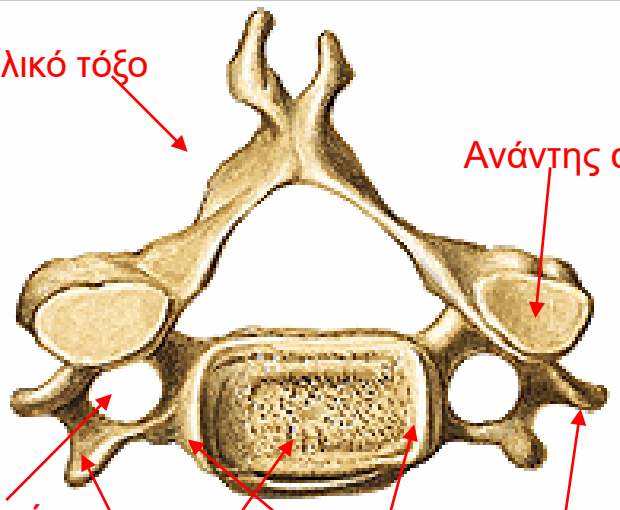

Εγκάρσιο τρήμα

σώμα

Οπίσθιο φύμα

Πρόσθιο φύμα

Μηνοειδής ακρολοφία

Ακανθώδης απόφυση

Πέταλο σπονδυλικού τόξου

Σπονδυλικό τόξο

Ανάντης αρθρική απόφυση



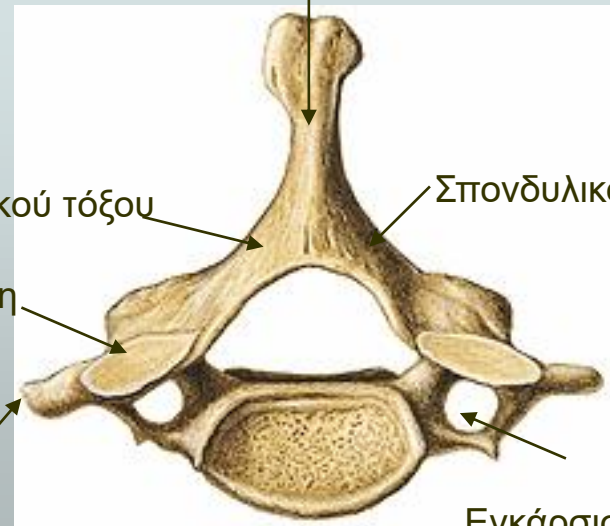

Εγκάρσια απόφυση

Εγκάρσιο τρήμα

## Third cervical vertebra

Top view

Side view



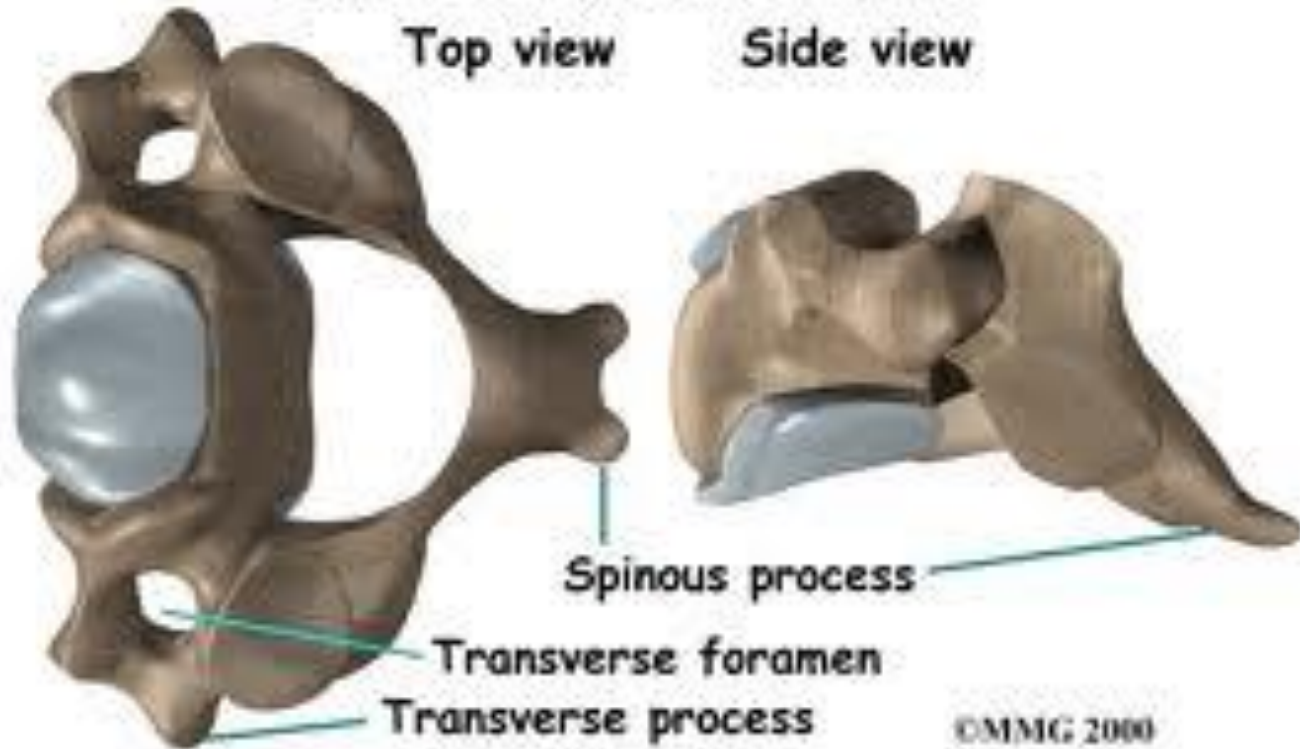

### Atlas (C1)



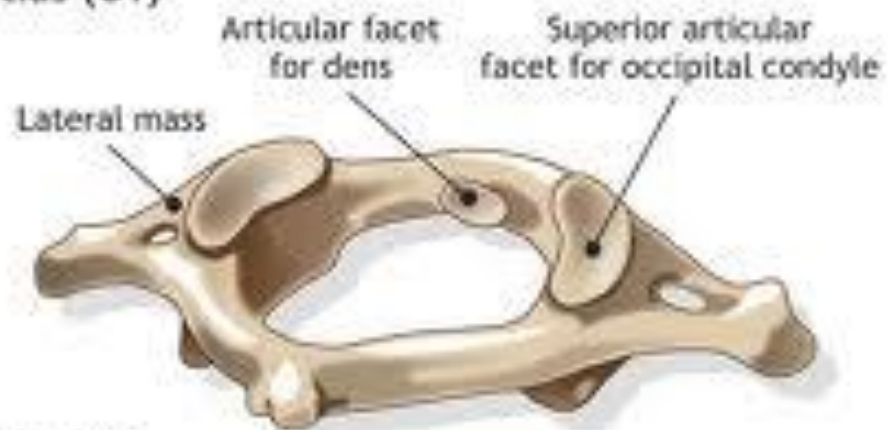

### Axis (C2)



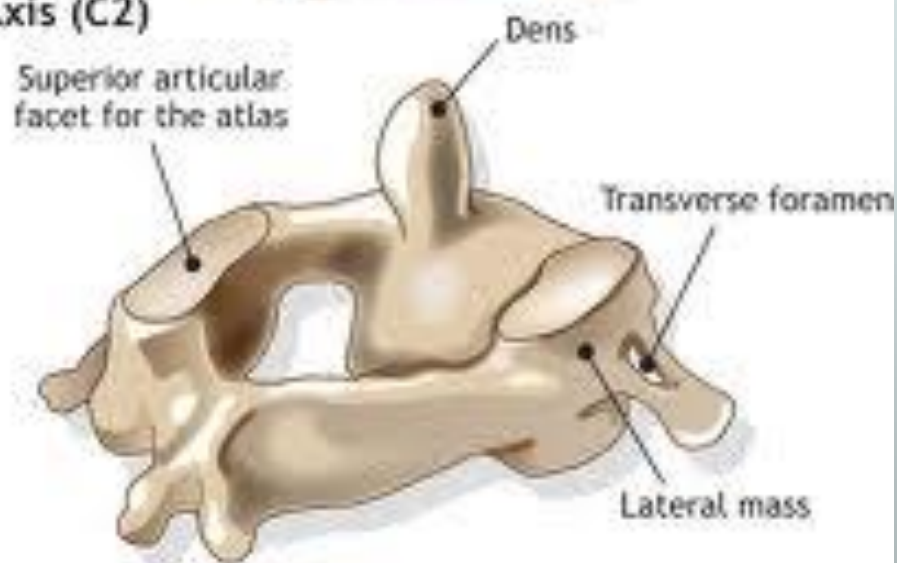

# Αυχενική μοίρα



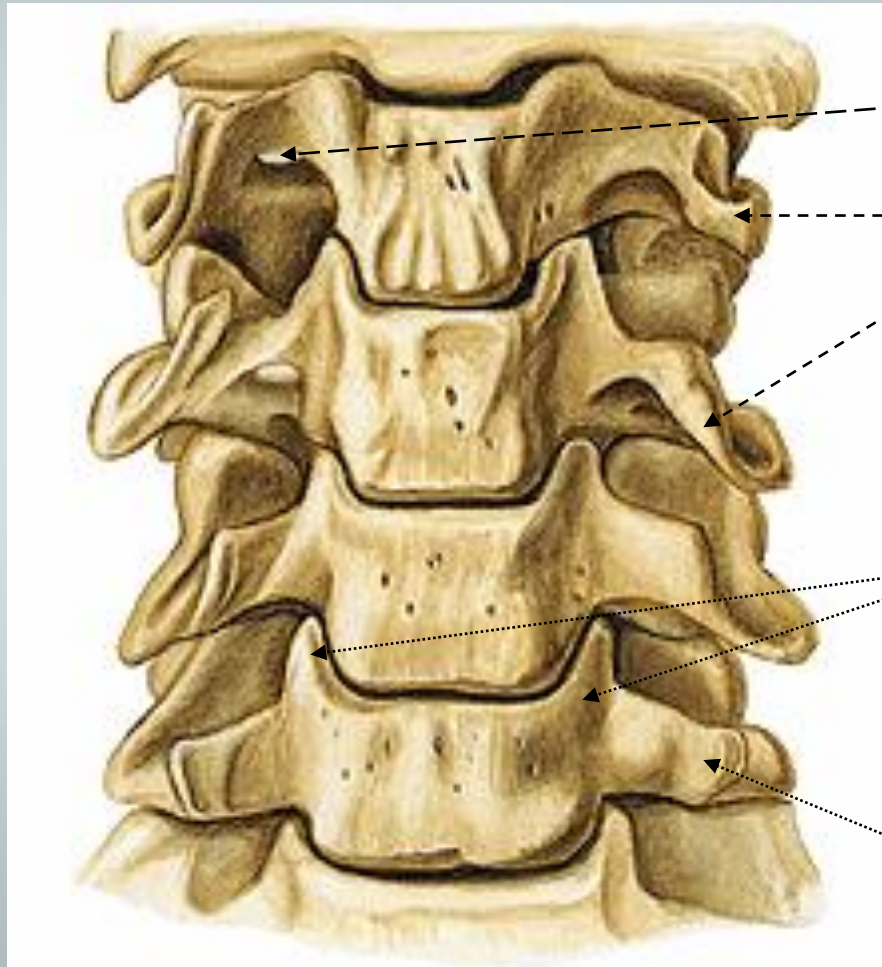

Εγκάρσιο τρήμα

Πρόσθια φύματα

Μηνοειδής ακρολοφία

Εγκάρσια απόφυση

# Θωρακική μοίρα

Πέταλο σπονδυλικό τόξου



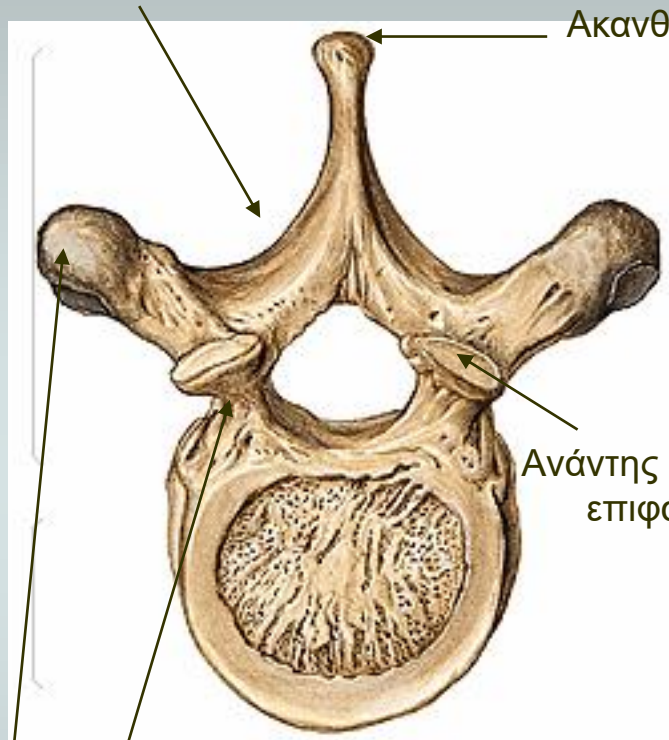

Ακανθώδης απόφυση

Ανάντης αρθρική επιφάνεια

Αυχένας σπονδυλικού τόξου

Εγκάρσια απόφυση

Ανάντης αρθρική απόφυση

Άνω πλευρικό ημιγλήνιο

Εγκάρσια απόφυση

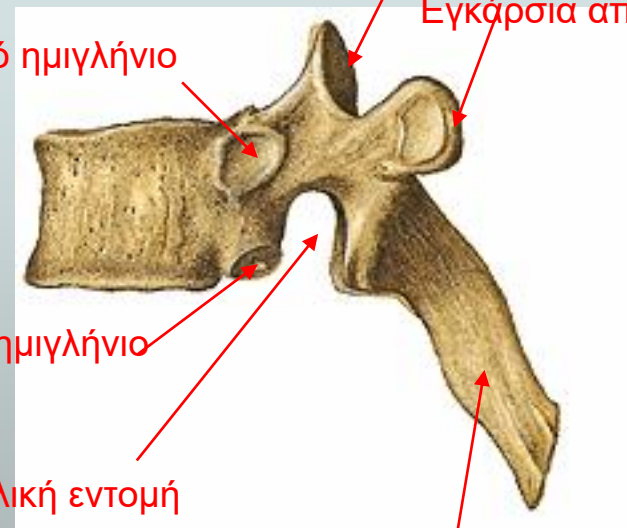

Κάτω πλευρικό ημιγλήνιο

Κάτω σπονδυλική εντομή

Κατάντης αρθρική απόφυση

# Θωρακική μοίρα



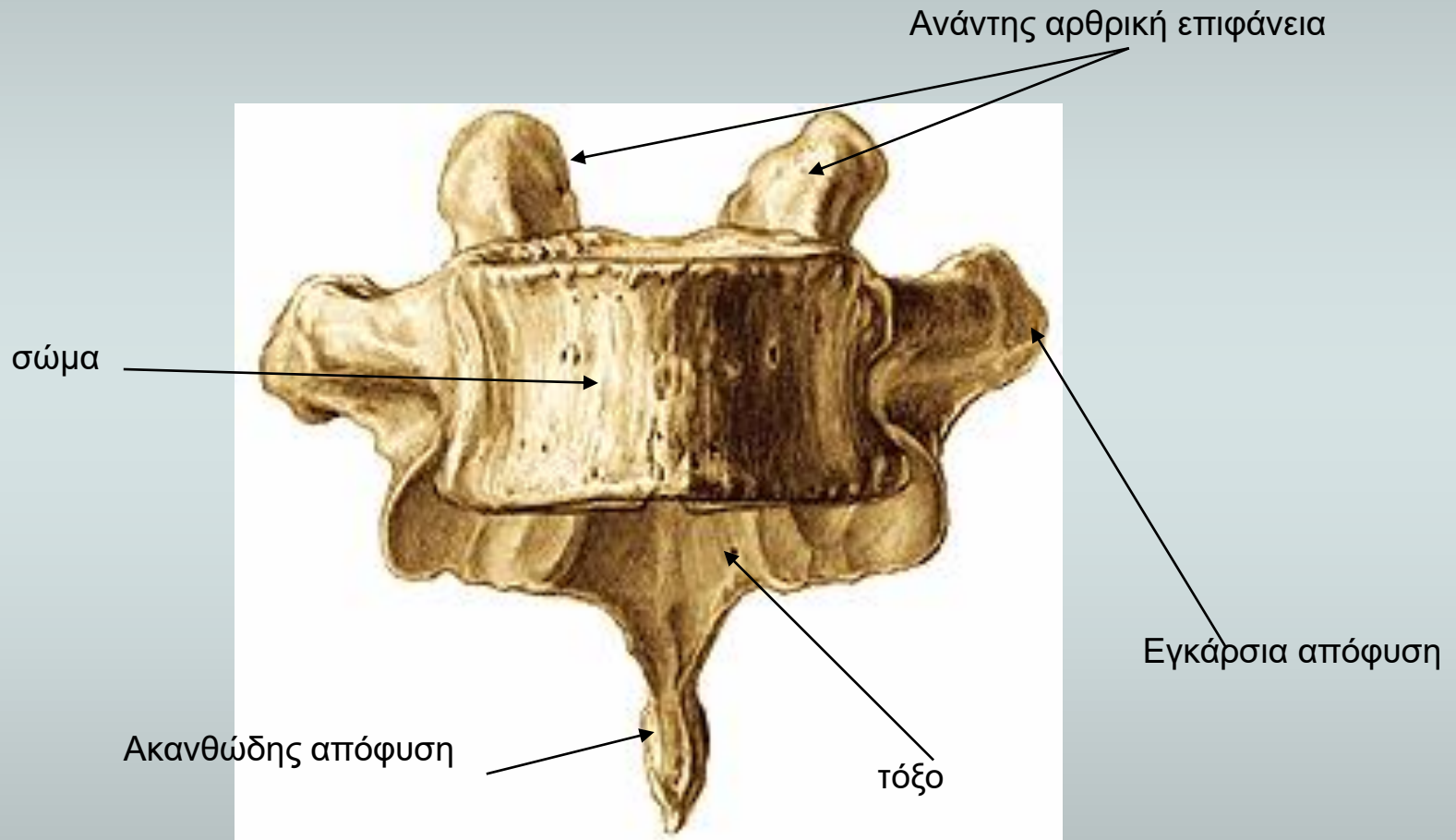

# Θωρακική – οσφυϊκή μοίρα



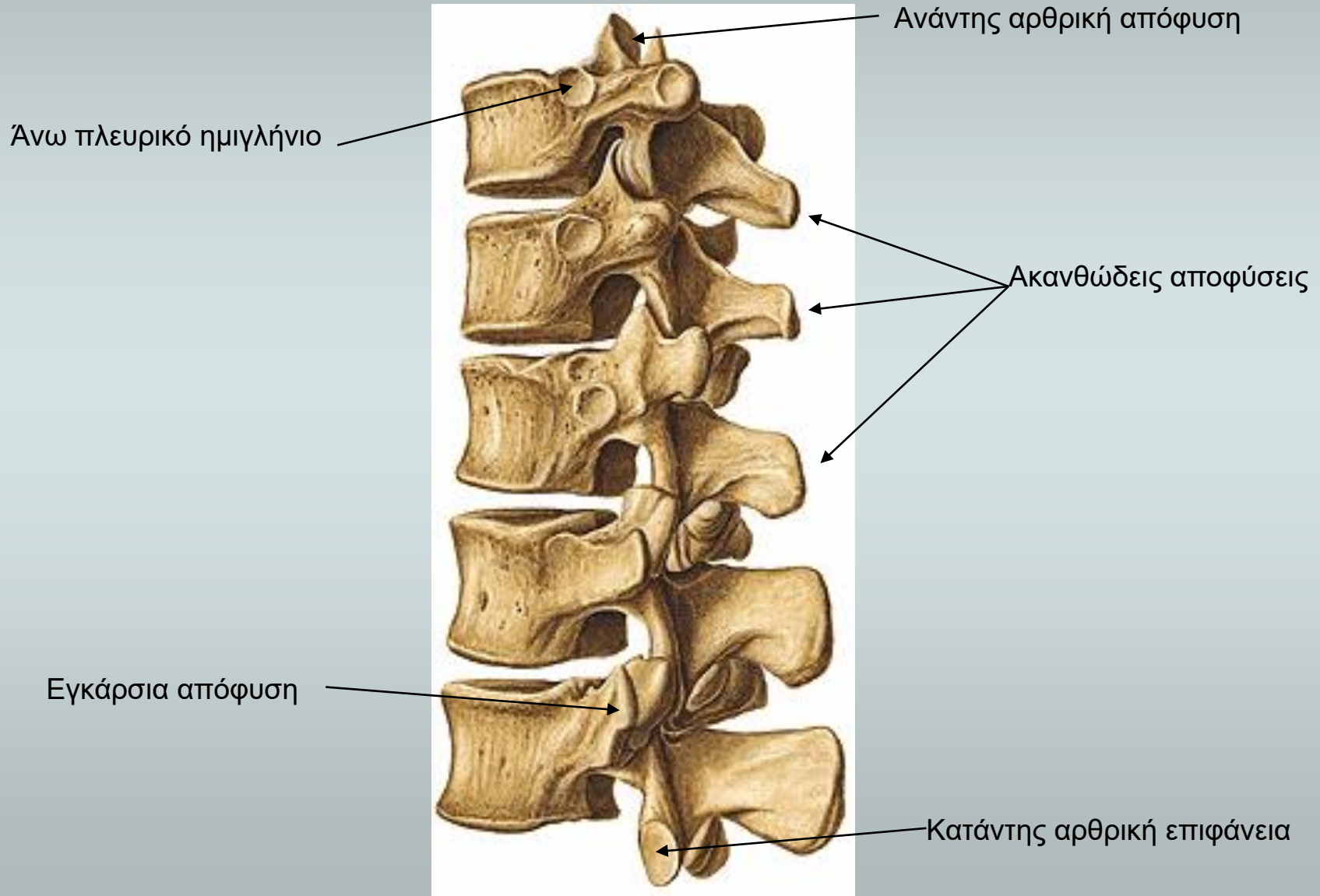

# Οσφυϊκή μοίρα

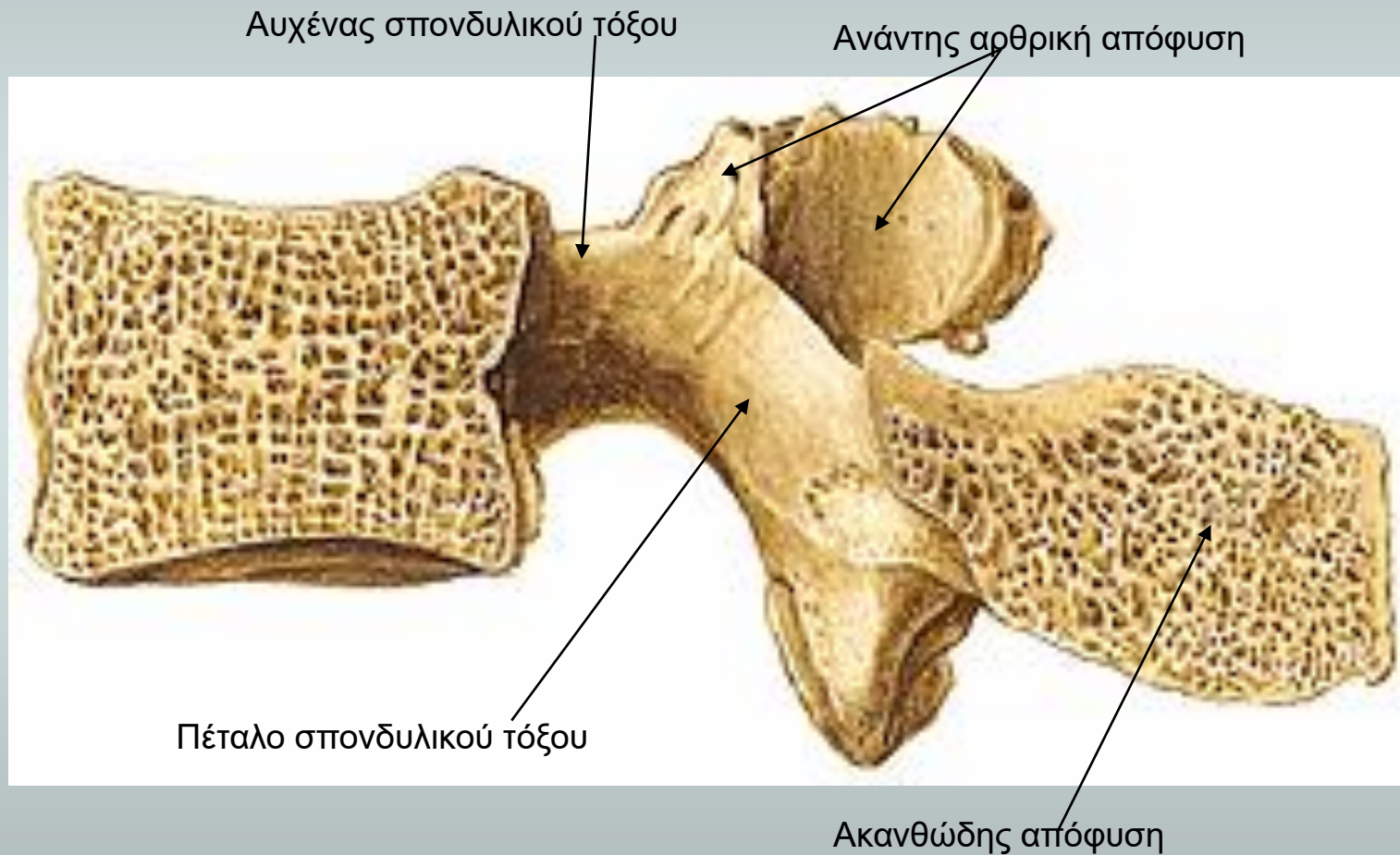

# Οσφυϊκή μοίρα



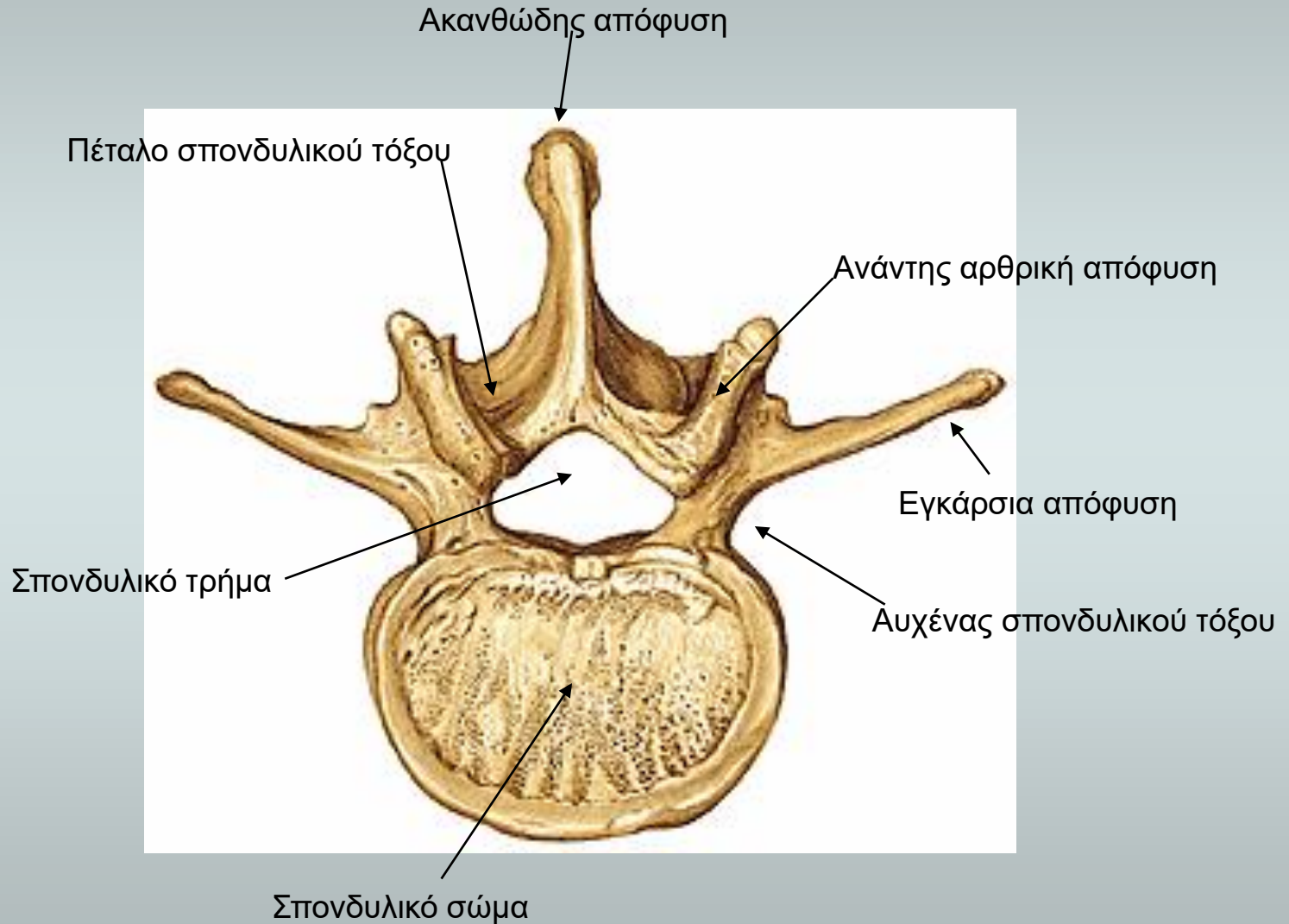

# Οσφυϊκή μοίρα

Ανάντεις αρθρικές αποφύσεις

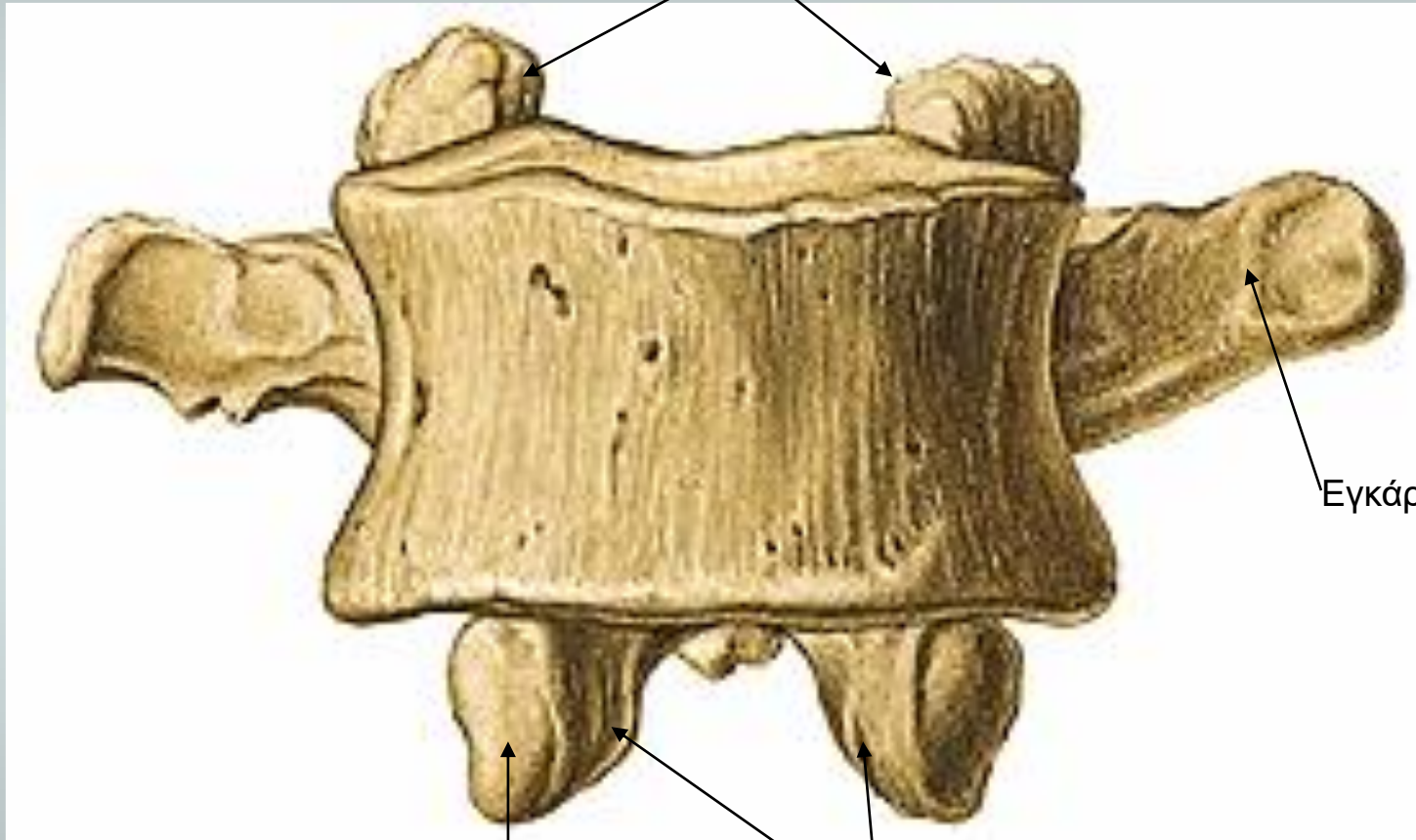

Εγκάρσια απόφυση

Κατάντης αρθρική επιφάνεια

Κατάντεις αρθρικές αποφύσεις

# Οσφυϊκή μοίρα



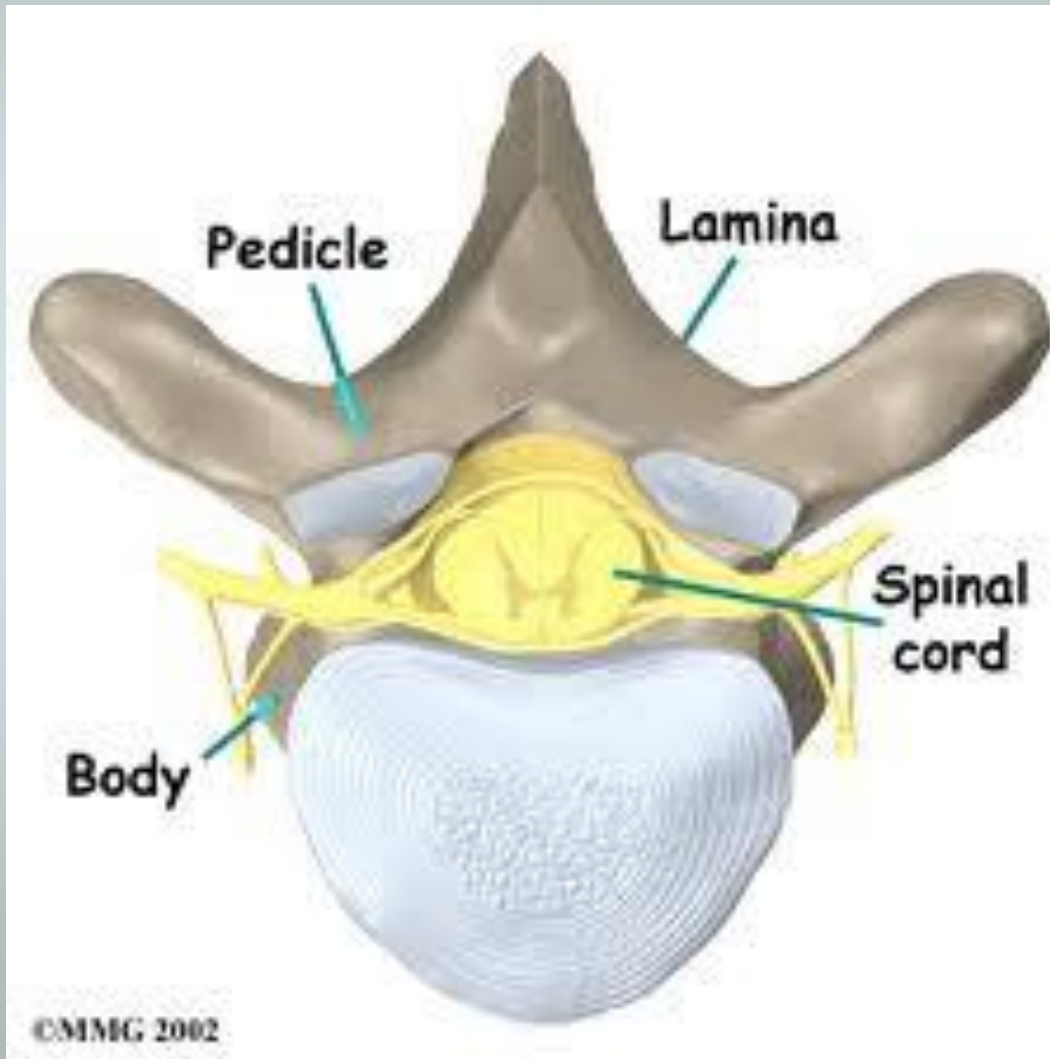

# Οσφυϊκή μοίρα



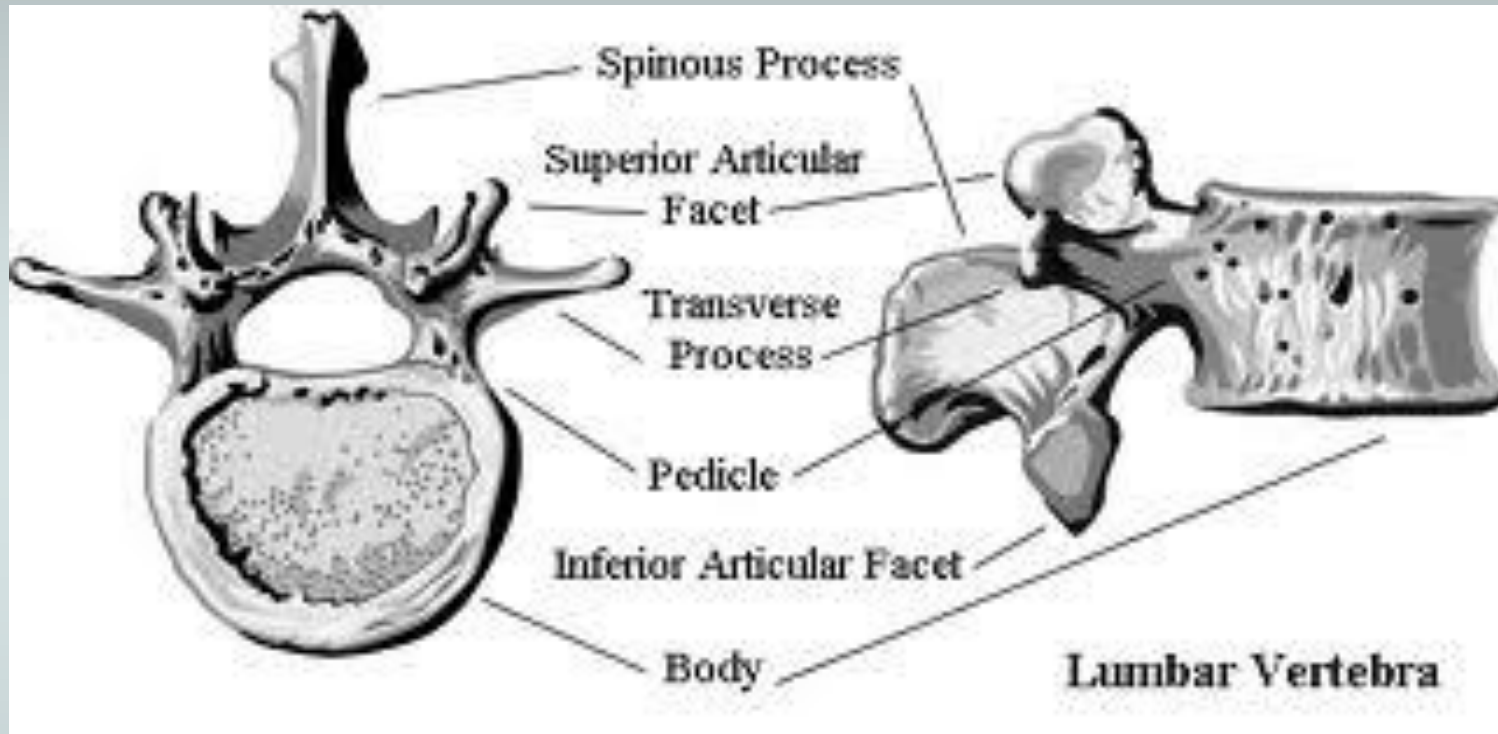

Superior articular facet: ανάντης αρθρική απόφυση

Spinous process: ακανθώδης απόφυση

Transverse process: εγκάρσια απόφυση

Pedicle: αυχένας σπονδυλικού τόξου

Inferior articular facet: κατάντης αρθρική απόφυση

# Οσφυϊκή μοίρα



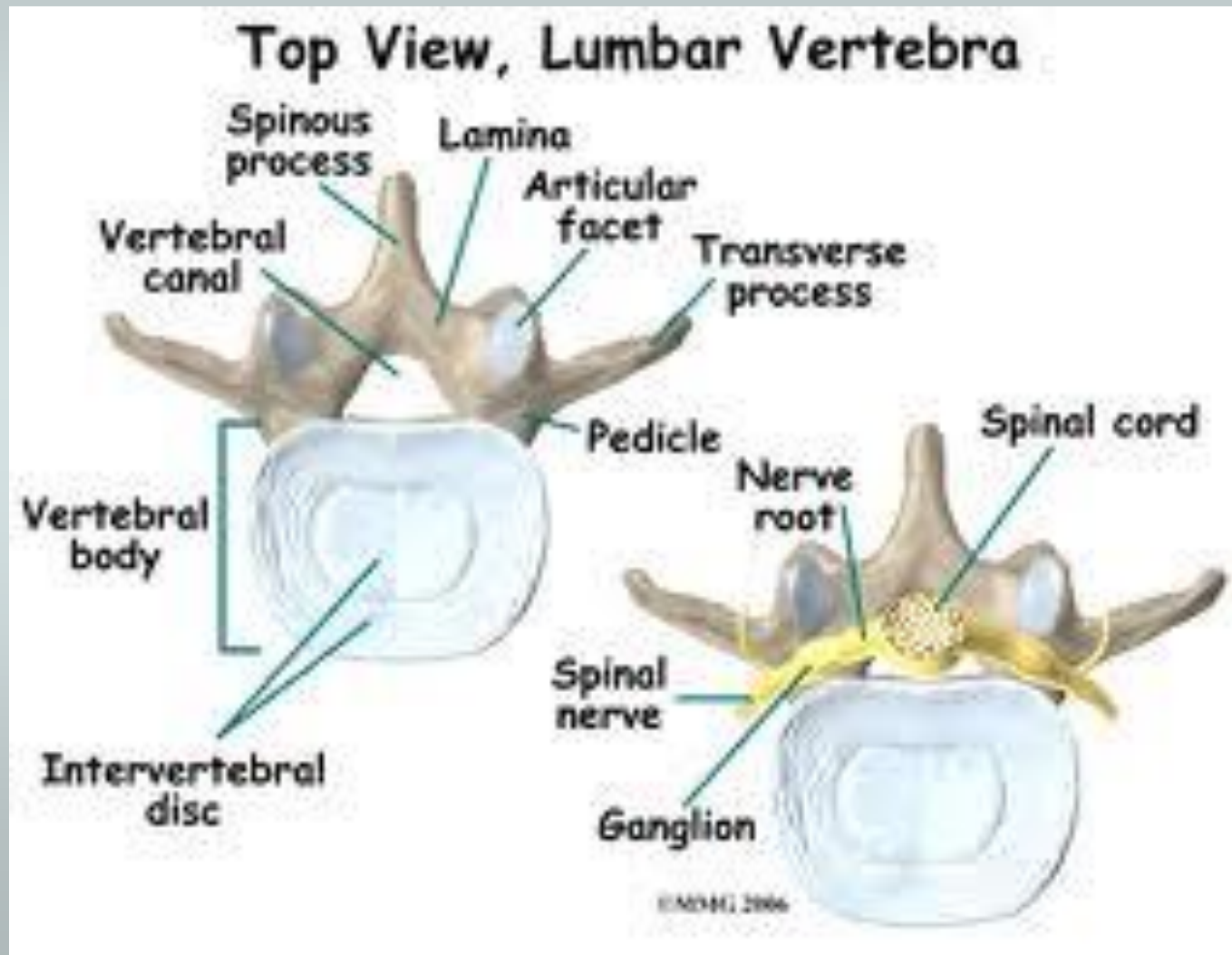

# Οσφυϊκή μοίρα

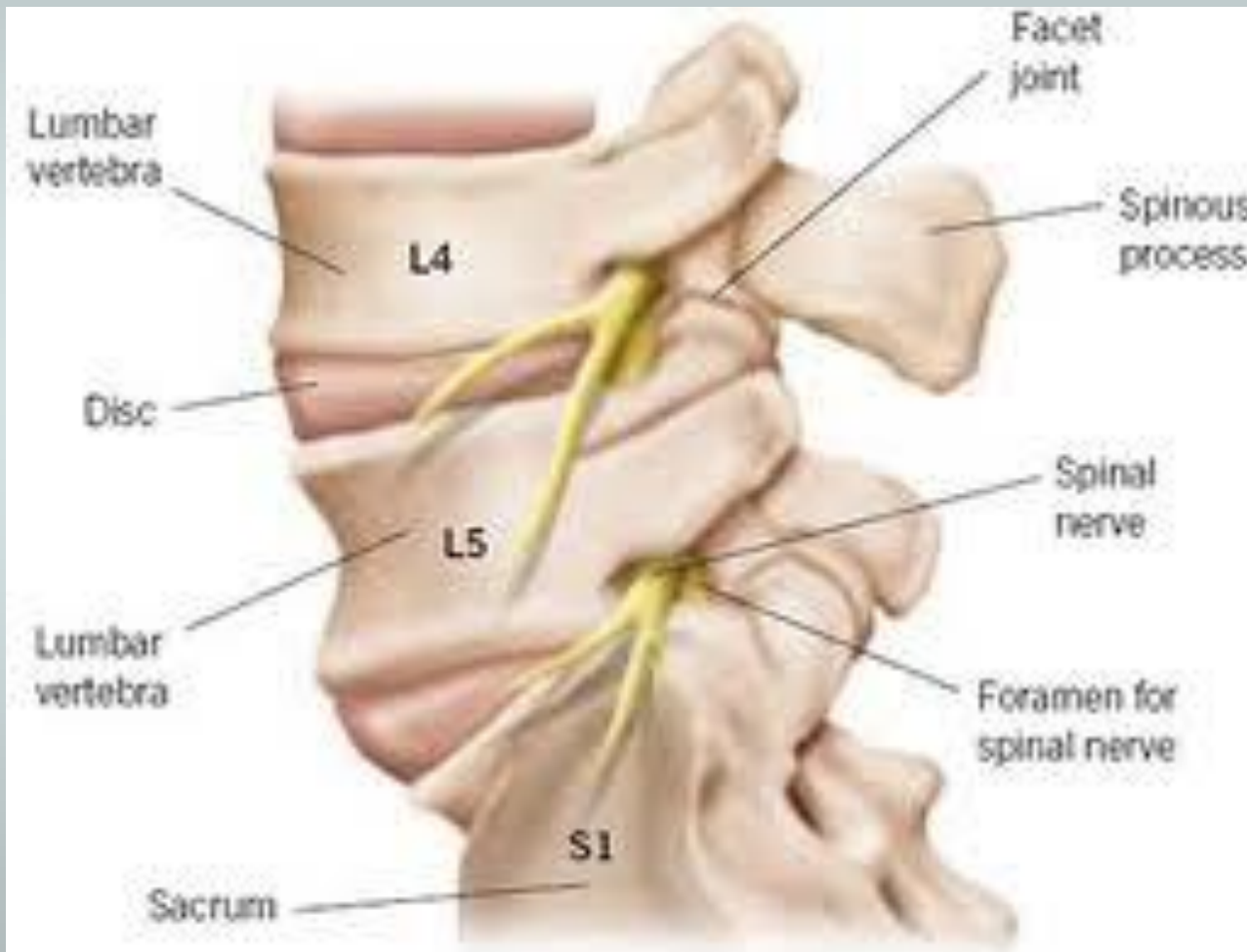

# Ιερό οστό

Ιερός σωλήνας

Ανάντης αρθρική απόφυση

Ιερό κύρτωμα



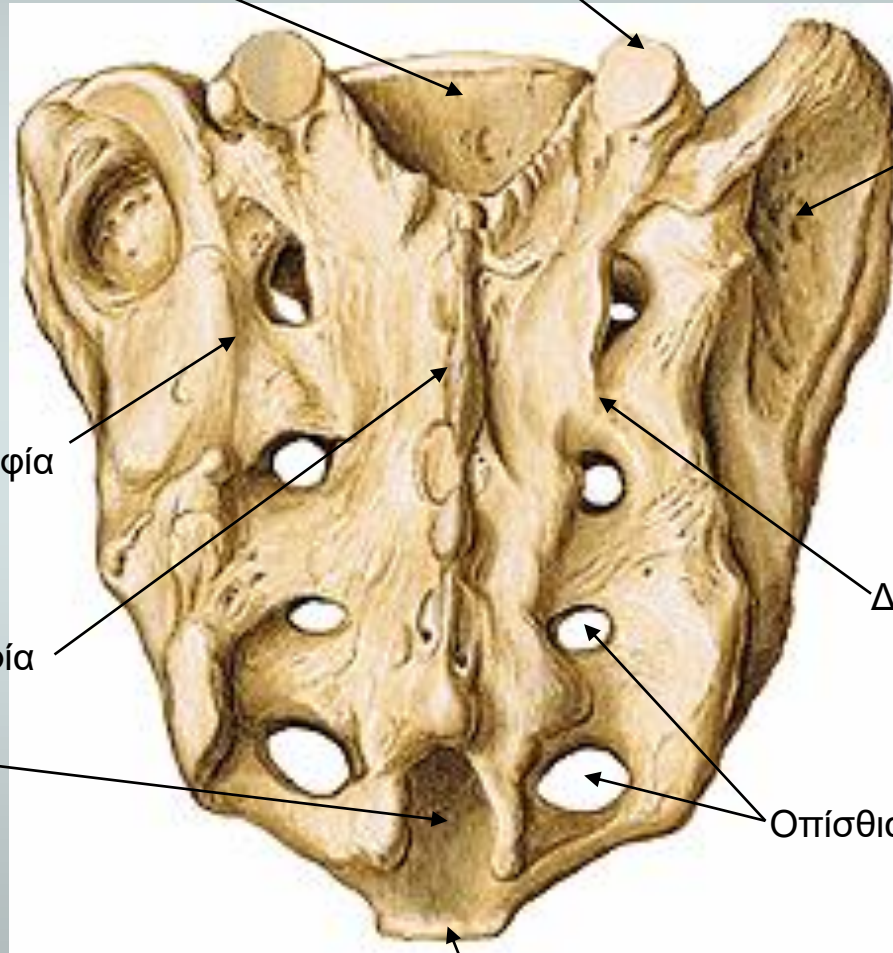

Πλάγια ιερή ακρολοφία

Διάμεση ιερή ακρολοφία

Μέση ιερή ακρολοφία

Οπίσθια ιερά τρήματα

Ιερό σχίσμα

Κορυφή ιερού οστού

# Ιερό οστό



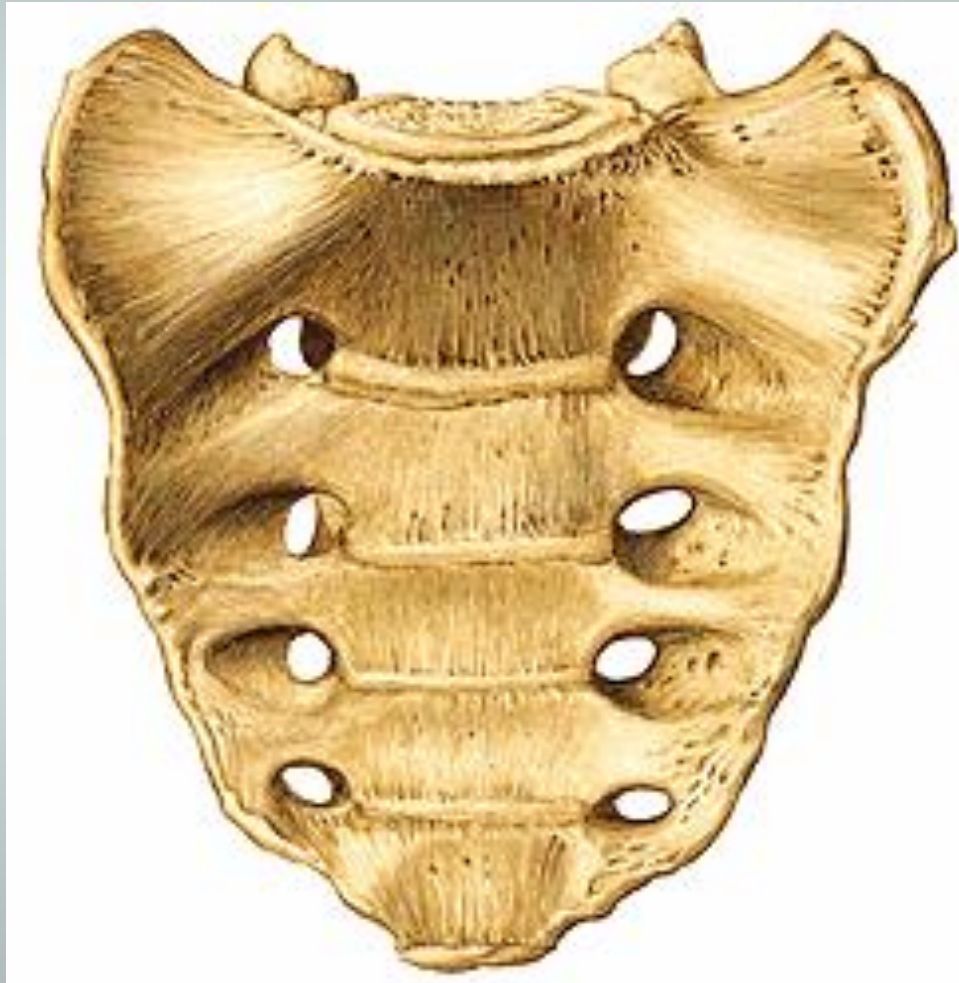

# Ιερό οστό



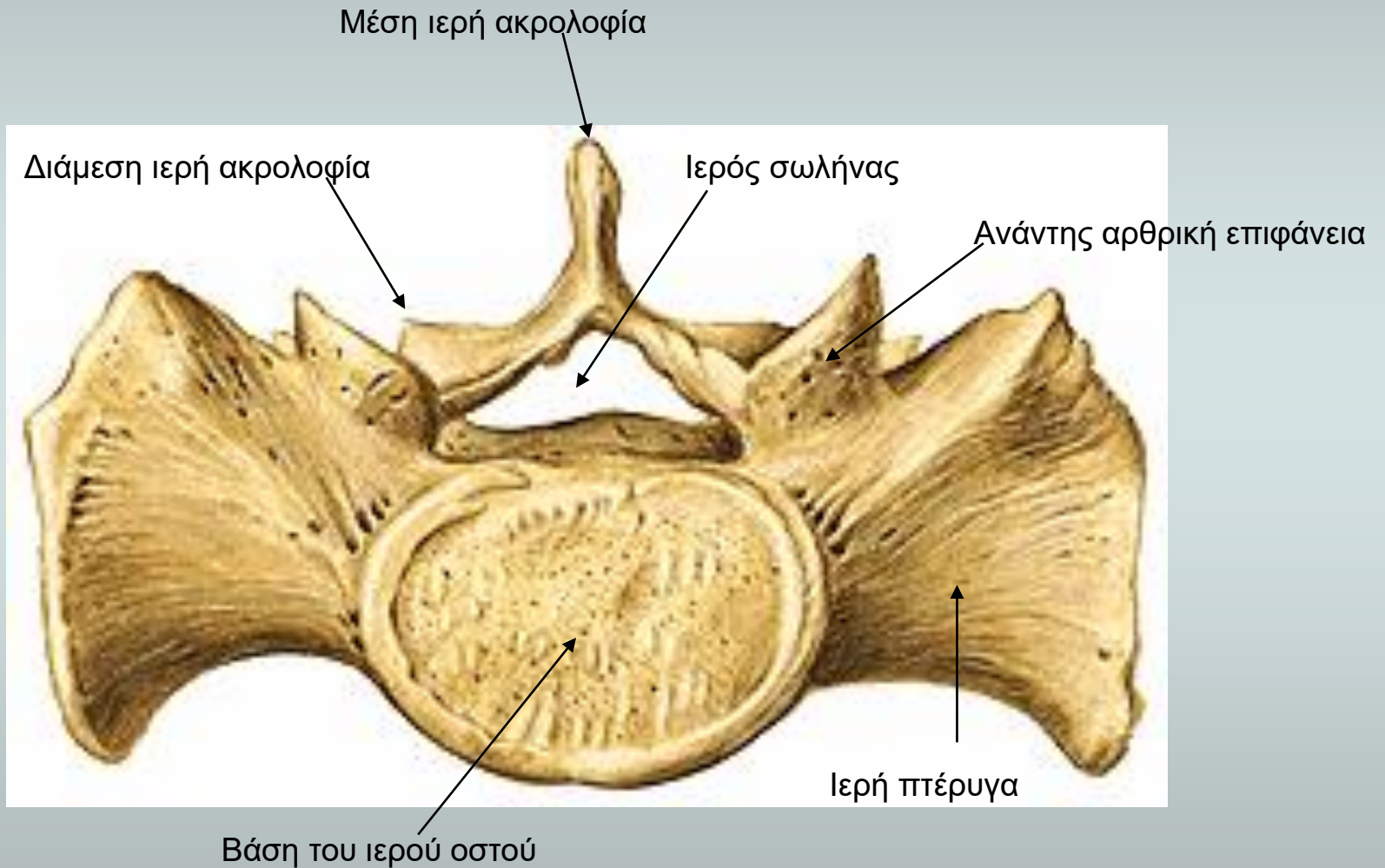

# Ιερό οστό



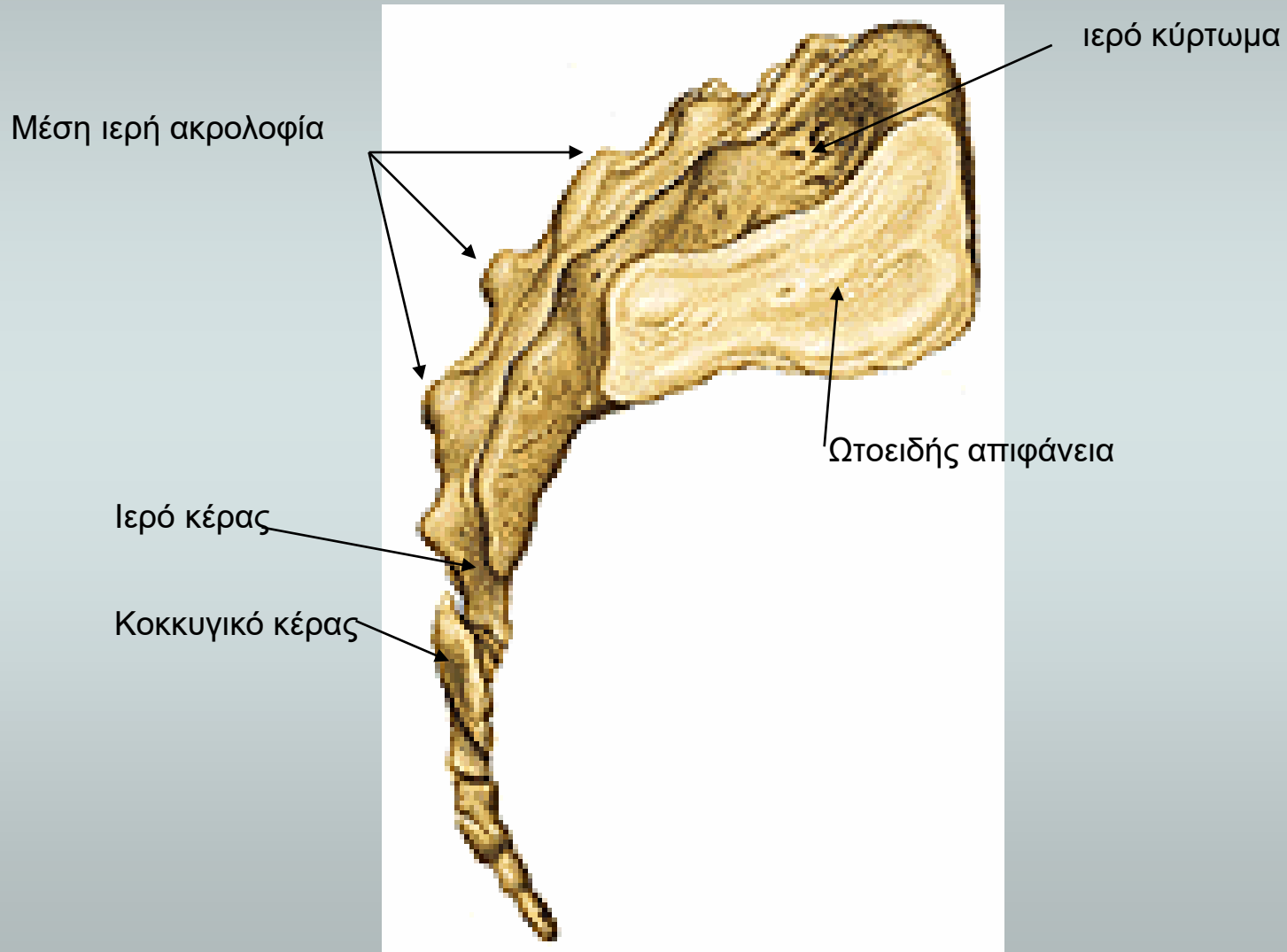

# Ιερό οστό

